

CERTIFICATION

MQR® editorial certifies, that this article:

Triaditis in domestic cat (*Felis catus*): Case report

Triaditis en gato doméstico (*Felis catus*): Reporte de caso

PEER REVIEW - "Aceptada para su publicación después de superar un proceso de doble revisión ciega externa"

Fechas de recepción :25-AGOS-2024 aceptación: 30-OCT-2024 publicación: 15-DIC-2024

Authors:

Robalino-Veloz, María Fernanda
UNIVERSIDAD CATÓLICA DE CUENCA
Médico Veterinaria Zootecnista
Maestría en Medicina Veterinaria
Mención Clínica y Cirugía de Pequeñas Especies
Cuenca-Ecuador



maria.robalino.24@est.ucacue.edu.ec



<https://orcid.org/0009-0005-0243-8684>

Castillo-Hidalgo, Edy Paúl, PhD
UNIVERSIDAD CATÓLICA DE CUENCA
Doctor en Ciencias Veterinaria
Magister en Clínica y Cirugía Canina
Docente Tutor de la Maestría en Medicina
Veterinaria

Mención Clínica y Cirugía de Pequeñas Especies
Cuenca-Ecuador



ecastilloh@ucacue.edu.ec



<https://orcid.org/0000-0001-5311-5002>

Published:

Vol. 8 Núm. 4 (2024): Revista Científica MQRinvestigar: pag. 2820-2852

DOI: <https://doi.org/10.56048/MQR20225.8.4.2024.2820-2852>

Indexado en **Latindex 2.0** ISSN-L **2588-0659**

<http://www.investigarmqr.com/>

Cordially yours,
MQRInvestigar - Director



Firmado electrónicamente por:
**MARCO ANTONIO
QUINTANILLA
ROMERO**



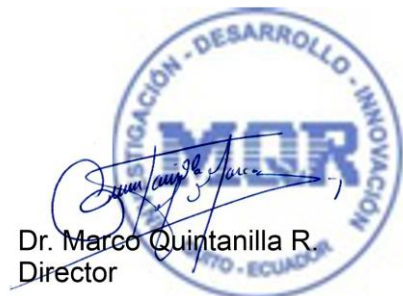

Dr. Marco Quintanilla R.
Director